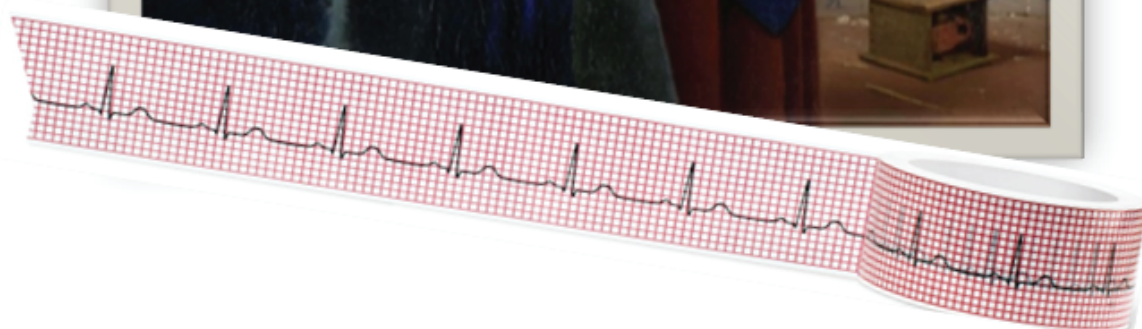




Уважаемые коллеги!

Приглашаем Вас на секцию - Вернисаж*: «Портрет пациента с желудочковой аритмией ... в рамке холтеровского монитора»

24.04.19, Зал Сеченов (400) - 12:30-14:00

1. Тихоненко В.М. **Основа холста – вопрос может ли эта аритмия быть «нормальной»?**
2. Пармон Е.В. **2-х летняя динамика ЭКГ изменений при АКДПЖ – «картина маслом»**
3. Гордеева М.С. **Фиброз на ЭКГ – "Какой портрет, какой пейзаж"?**
4. Трешкур Т.В. **Функциональные пробы - последние штрихи к картине пациента с желудочковой аритмией**
5. Рыньгач Е.А. **Прогнозирование антиаритмического эффекта реваскуляризации миокарда по «портрету» желудочковой аритмии у пациента с ИБС.**
6. Тулинцева Т.Э. **Зарисовки: – клинические примеры пациентов с желудочковыми аритмиями**
7. Проведение викторины (за правильные ответы будут призы!!)